

(1)



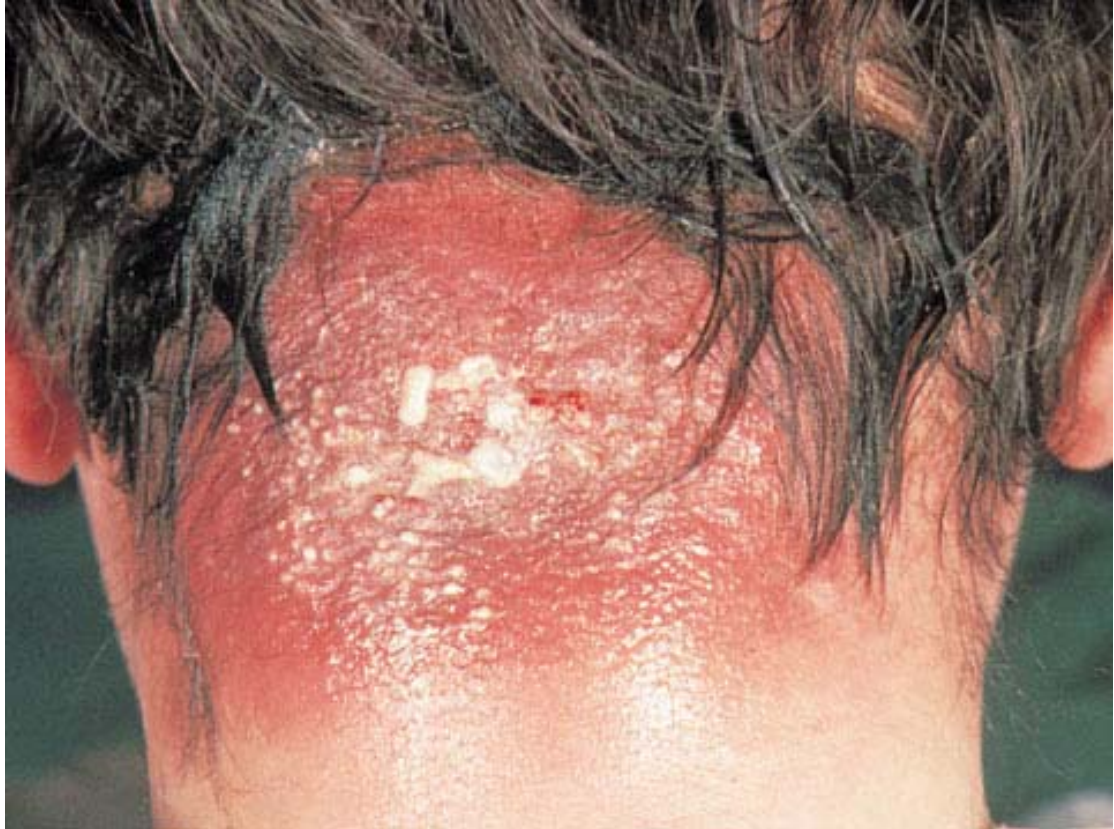

Furoncle sur le cou d'un patient âgé de 52 ans atteint d'un diabète de type 2

(2)



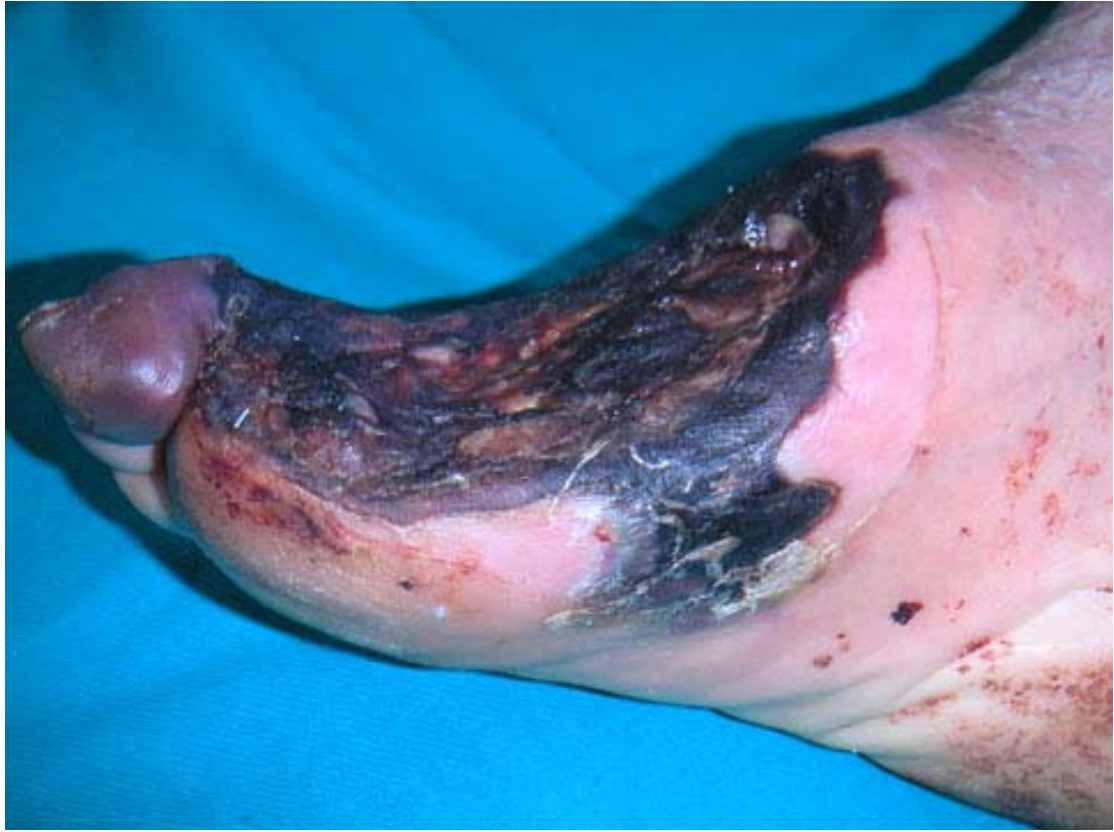

Pied diabétique avec ischémie aiguë après 10 jours d'une infection négligée

(3)



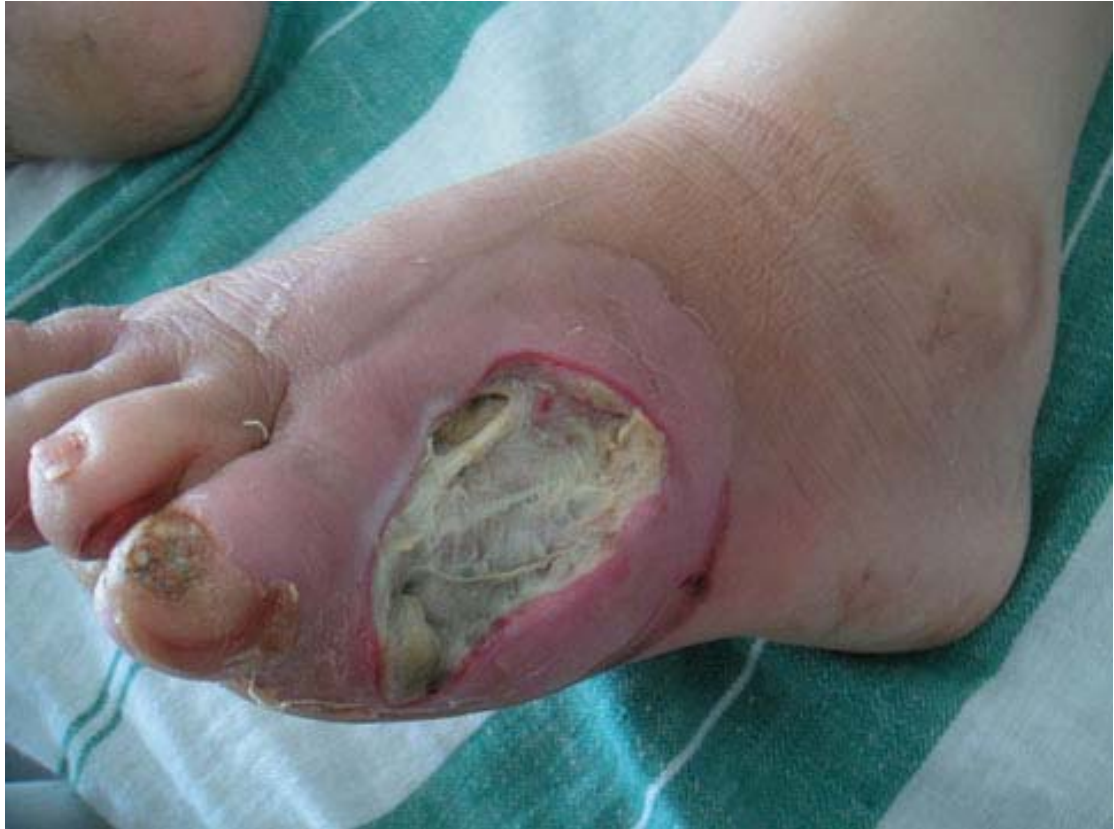

**Infection profonde de la partie antérieure du pied gauche
et qui a atteint les tendons musculaires**

(5)



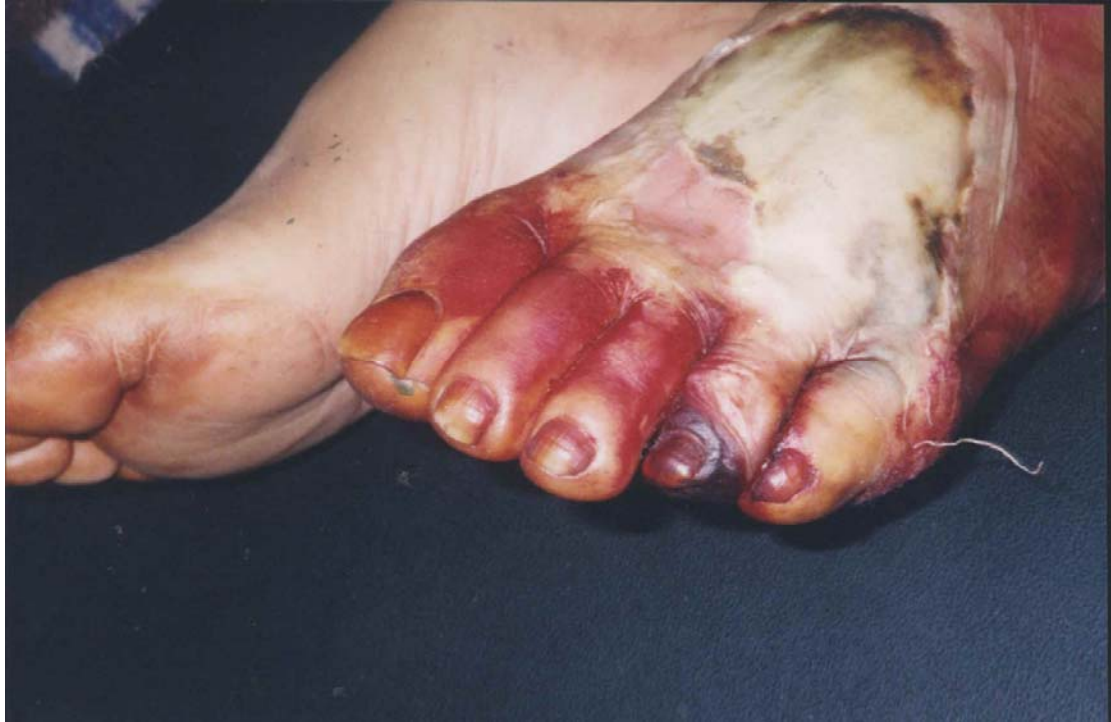

Infection et nécrose associées à un œdème de la partie antérieure du pied gauche d'un patient atteint d'un diabète de type 2

(6)



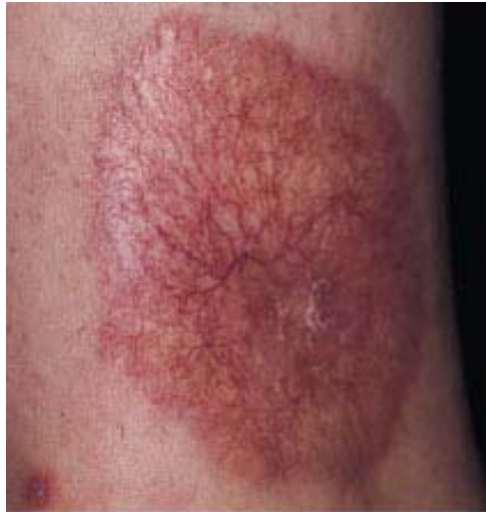

A.



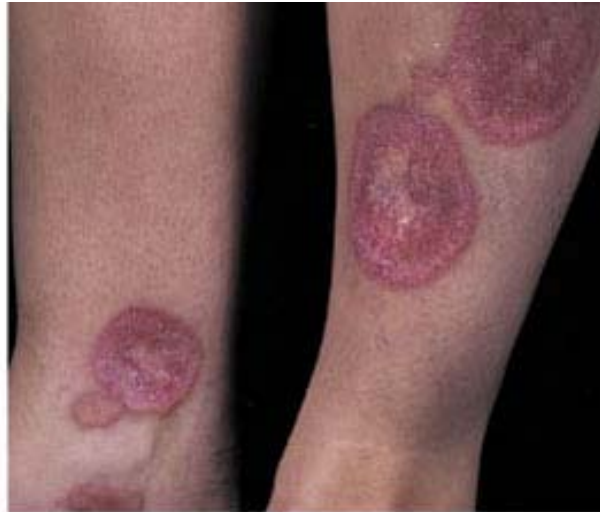

B.



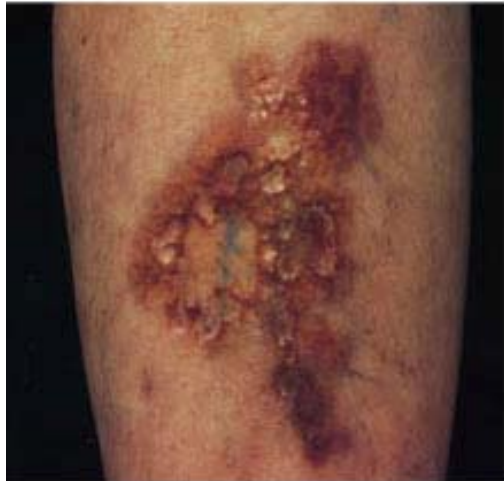

C.

Necrobiosis lipoidica sur les membres inferieurs d'un patient diabétique

(7)



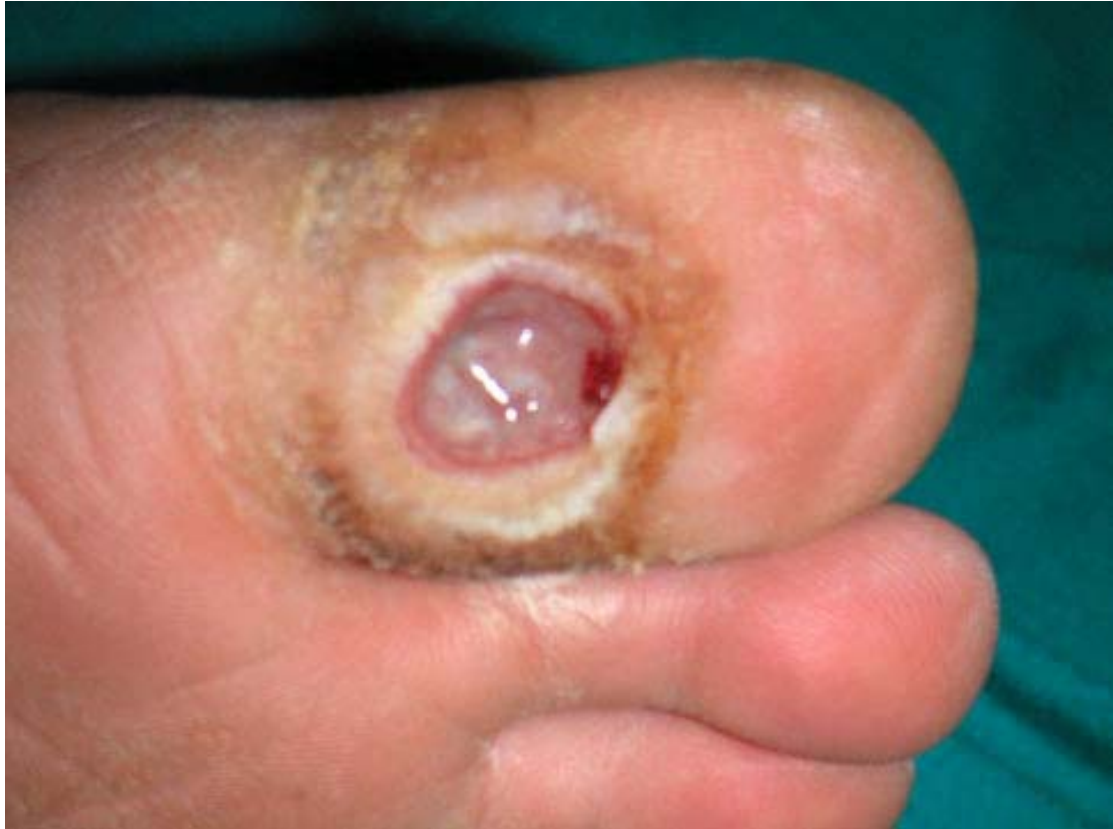

**Un ulcère perforé de l'orteil d'un patient diabétique,
avec de l'hyperkératose sur les bords due à la pression mécanique
(le patient pouvait marcher)**

(8)



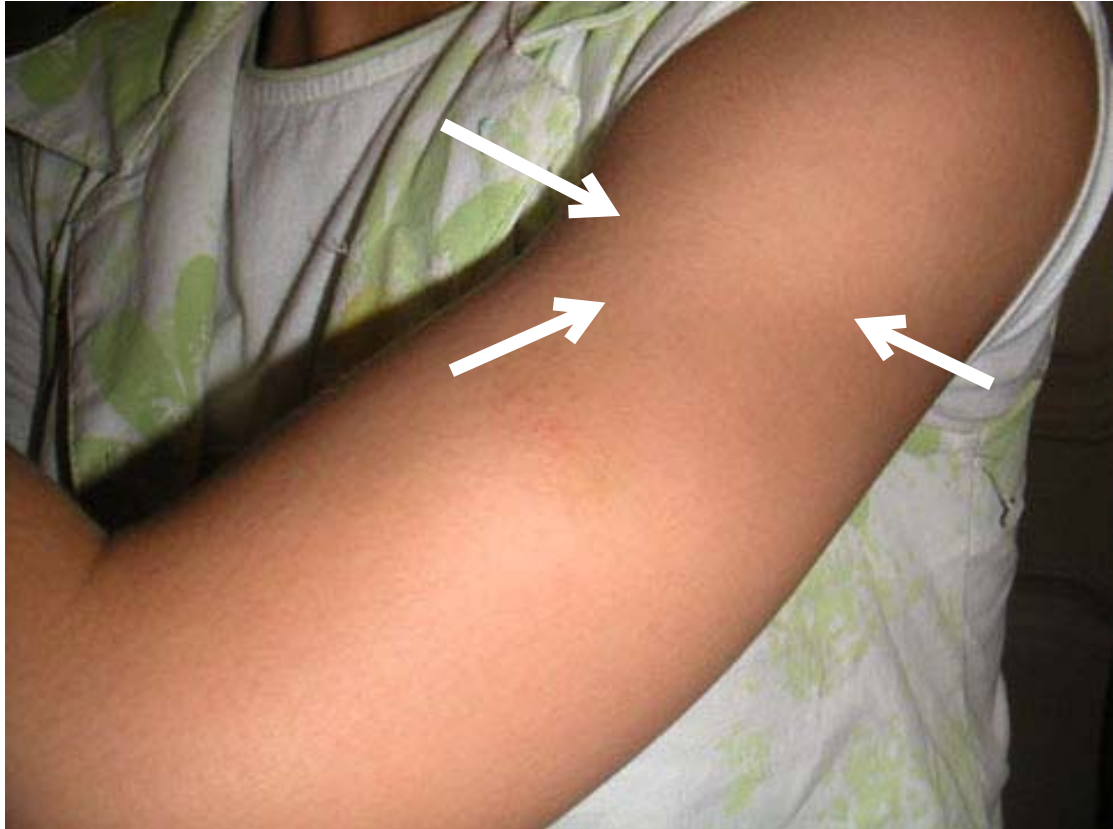

**Un cas rare de lipodystrophie du à l'insuline chez une diabétique de type 1
âgée de 13 ans**

(10)



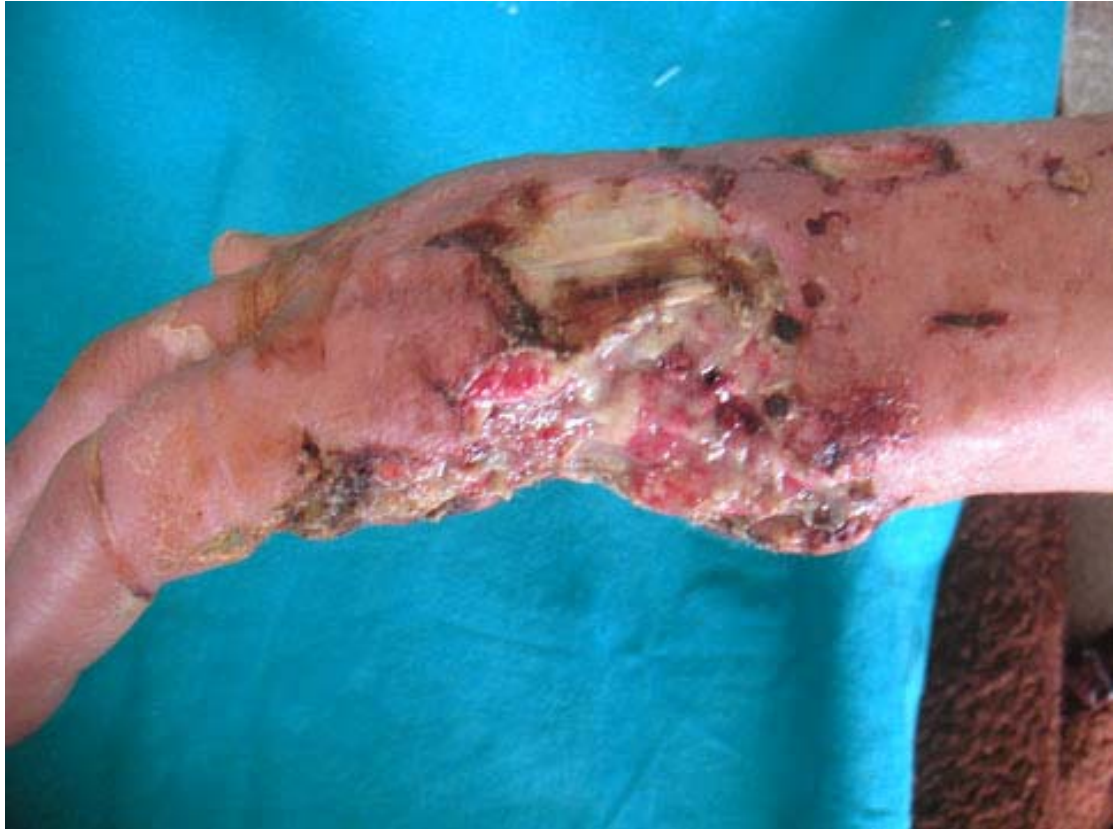

**Récidive au niveau du moignon d'amputation de deux doigts
d'une diabétique de type 2 âgée de 46 ans**